

- Nesta prova, faça o que se pede, usando, caso deseje, o espaço para rascunho indicado no presente caderno. Em seguida, transcreva o texto para a **FOLHA DE TEXTO DEFINITIVO DA PROVA DISCURSIVA**, no local apropriado, pois **não será avaliado fragmento de texto escrito em local indevido**.
- Qualquer fragmento de texto além da extensão máxima de linhas disponibilizadas será desconsiderado.
- Na **Folha de Texto Definitivo**, a presença de qualquer marca identificadora no espaço destinado à transcrição do texto definitivo acarretará a anulação da sua prova discursiva.
- Ao domínio do conteúdo serão atribuídos até **50,00 pontos**, dos quais até **2,50 pontos** serão atribuídos ao quesito apresentação (legibilidade, respeito às margens e indicação de parágrafos) e estrutura textual (organização das ideias em texto estruturado).

-- PROVA DISCURSIVA --

Paciente masculino, com 62 anos de idade, hipertenso, dirigiu-se ao serviço odontológico com queixa de surgimento de uma bolha na região vestibular dos dentes anteriores e superiores. Relatou perceber a saída eventual de líquido de cor amarelada e gosto ruim. Referiu, ainda, fazer uso diariamente de losartana 50 mg e metformina 500 mg. Ao exame físico, foram observadas restaurações nos dentes anteriores e a presença de fístula na região relacionada ao ápice do dente 21, conforme imagens A e B a seguir. No exame radiográfico, foi possível observar: o dente 12 com restauração na mesial; o dente 11 com restaurações extensas e com tratamento endodôntico; o dente 21 com restauração distovestibular e aspecto de rarefação óssea periapical; e o dente 22 com restauração mesial.



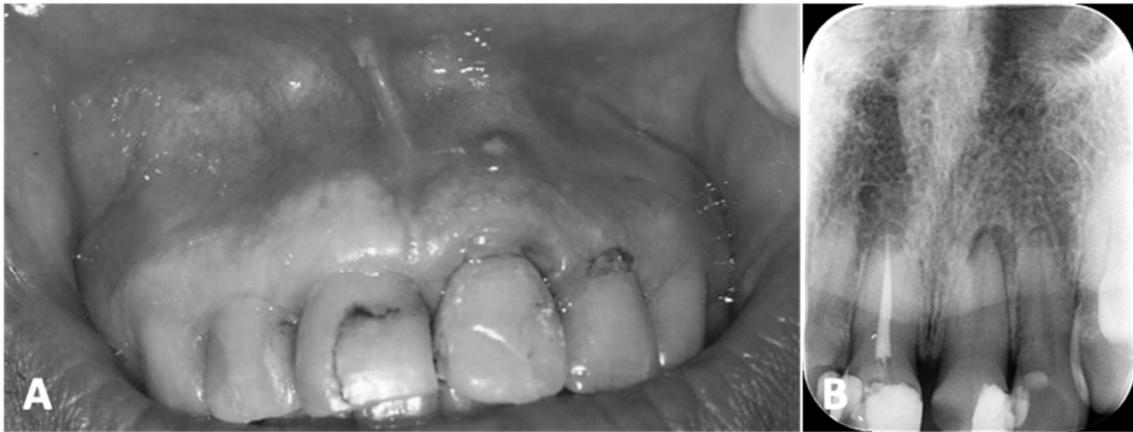

Imagem A: imagem intrabucal da região vestibular superior evidenciando a presença de restaurações nos dentes 11, 12, 21 e 22; dente 21 com imagem de inflamação na região gengival com presença de fístula na região apical. Imagem B: radiografia periapical da região evidenciando dente 12 com restauração na mesial; dente 11 com restaurações extensas e com tratamento endodôntico; dente 21 com restauração distovestibular e aspecto de rarefação óssea periapical; e dente 22 com restauração mesial.

Pinho *et al.* **Revista em Saúde**. Vol.2, n.º 1, 2021 (com adaptações).

Considerando o caso clínico descrito e as imagens apresentadas, redija um texto dissertativo atendendo ao que se pede a seguir.

- 1 Apresente as técnicas de exame que podem colaborar para a obtenção do diagnóstico do paciente. [valor: 12,00 pontos]
- 2 Indique a hipótese diagnóstica apropriada para o caso em tela. [valor: 12,00 pontos]
- 3 Descreva o tratamento indicado para o referido paciente. [valor: 10,00 pontos]
- 4 Explique os cuidados a serem adotados durante o tratamento, no caso específico desse perfil de paciente. [valor: 4,00 pontos]
- 5 Descreva os protocolos farmacológicos que devem ser adotados para esse perfil de paciente. [valor: 9,50 pontos]

RASCUNHO

1	
2	
3	
4	
5	
6	
7	
8	
9	
10	
11	
12	
13	
14	
15	
16	
17	
18	
19	
20	
21	
22	
23	
24	
25	
26	
27	
28	
29	
30	